



Здоровое легкое

Легкое курильщика



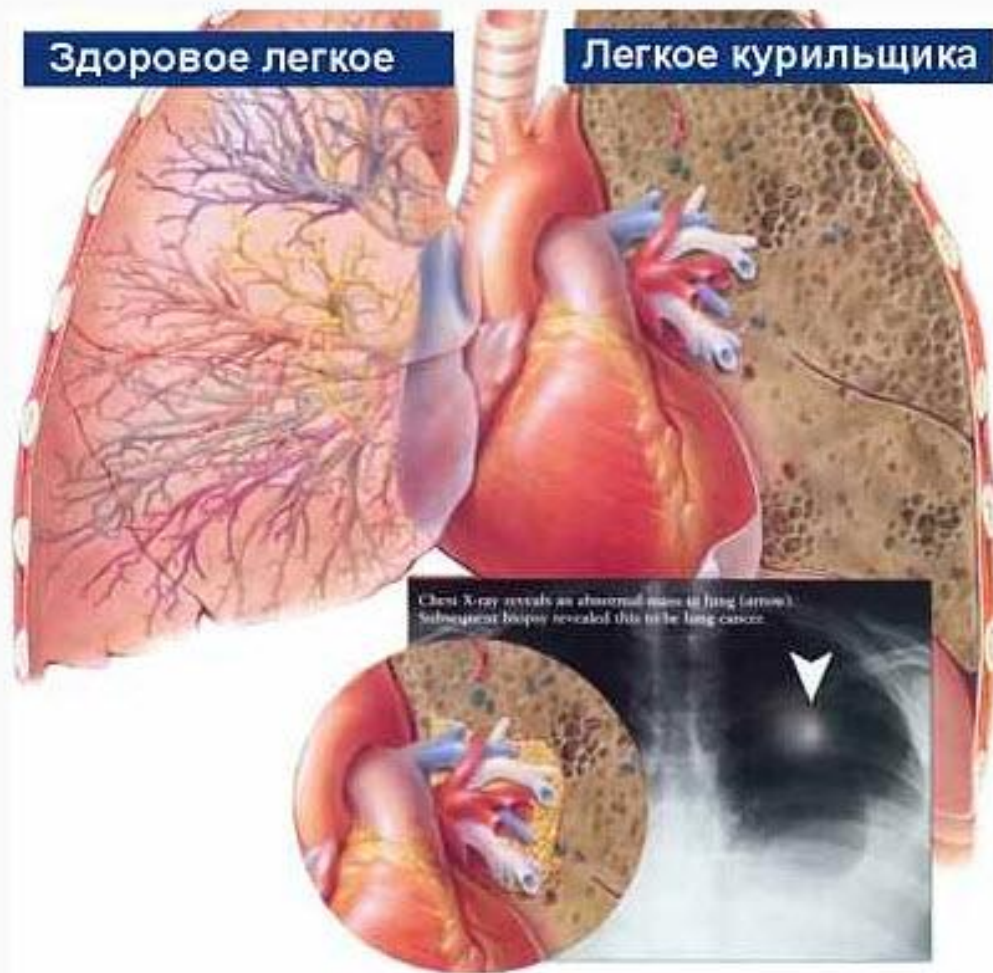

Chest X-ray reveals an abnormal mass at lung (arrow).  
Subsequent biopsy revealed this to be lung cancer.